РЕНТГЕНОГРАММА КОЛЕННОГО СУСТАВА (боковая проекция)



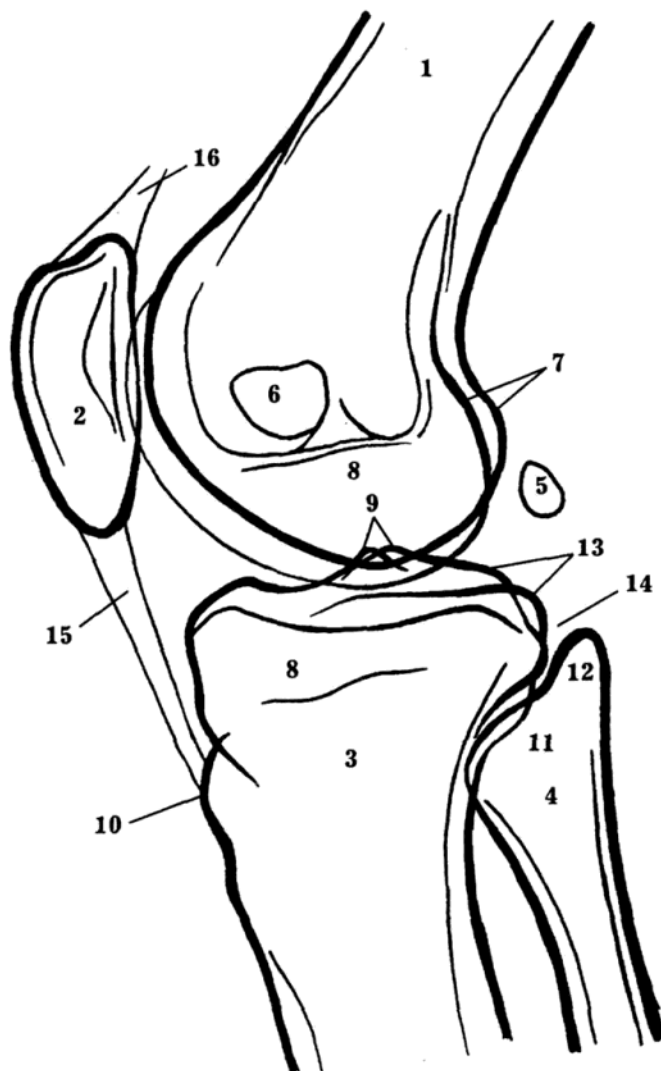

- | | |
|--|---|
| 1. Бедро | 10. Бугристость большеберцовой кости |
| 2. Надколенник | 11. Головка малоберцовой кости |
| 3. Большеберцовая кость | 12. Верхушка головки малоберцовой кости |
| 4. Малоберцовая кость | 13. Медиальный и латеральный мыщелки большеберцовой кости |
| 5. Фабелла (сесамовидная кость) | 14. Большеберцово-малоберцовый сустав |
| 6. Пято Лундлофа (норма) | 15. Надколенная связка |
| 7. Латеральный и медиальный мыщелки бедра | 16. Сухожилие четырехглавой мышцы бедра |
| 8. Эпифизарные линии | |
| 9. Медиальный и латеральный мыщелковые бугорки | |